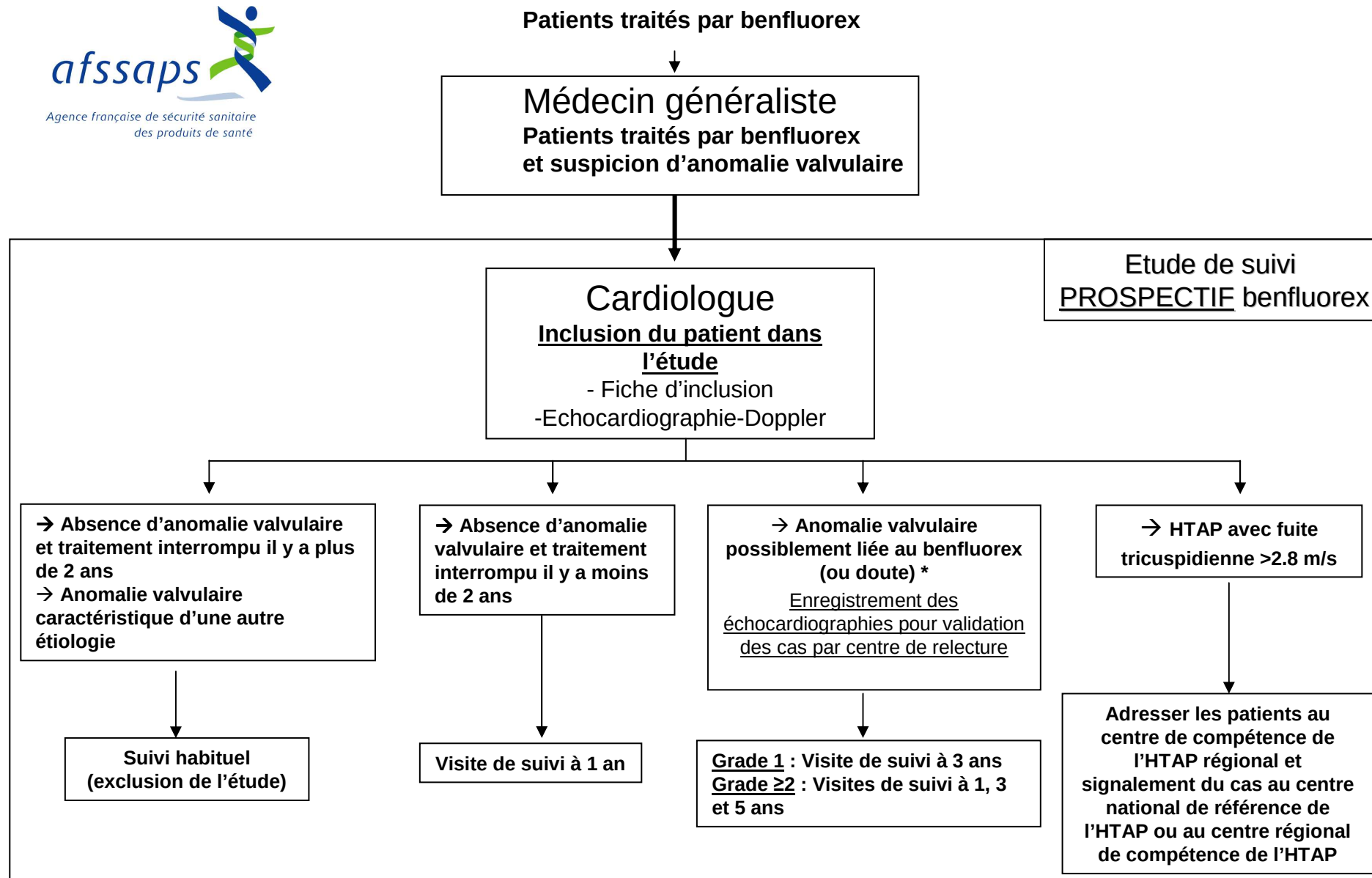




\* **Description échocardiographique d'une atteinte valvulaire possiblement liée au benfluorex :**

Epaississement valvulaire modéré avec restriction de la cinétique valvulaire (en systole pour les atteintes valvulaires mitrale et tricuspide et en diastole pour les atteintes valvulaires aortiques), sans calcification ni fusion commissurale, à l'origine d'une régurgitation valvulaire de grade I ou plus (en excluant les fuites « triviales »).